太心疼了！4岁宝宝头部被狗撕咬，幸好有他.....

台州市立医院 2025年03月14日 20:15 浙江



4岁，本应是无忧无虑，尽情享受童年的年纪。然而，对于小男孩乐乐（化名）而言，一场突如其来的横祸却打破了这份宁静。

2月15日下午，当乐乐和哥哥在小区内嬉戏玩耍时，一只陌生的大型犬突然失控，将无辜的乐乐作为了攻击目标。还没等乐乐反应过来，他的头部已惨遭恶犬狠狠撕咬。



十几分钟后，救护车呼啸着将乐乐送至台州市立医院急诊医学科。“孩子被送来的时候，**满头是血，头皮大面积撕脱，已经出现了失血性休克的症状。**”回忆起当时的情景，接诊的急诊医学科医生仍然心有余悸，于是一边紧急为孩子安排了狂犬疫苗，一边呼叫了会诊。

神经外科主任医师王广涛接到通知，第一时间赶到了急诊，穿过焦急哭泣的家长，王医生看到了无比揪心的一幕：**孩子的头皮就像一块布，被生生撕扯下来，撕脱达帽状腱膜，部分颅骨赫然可见。**

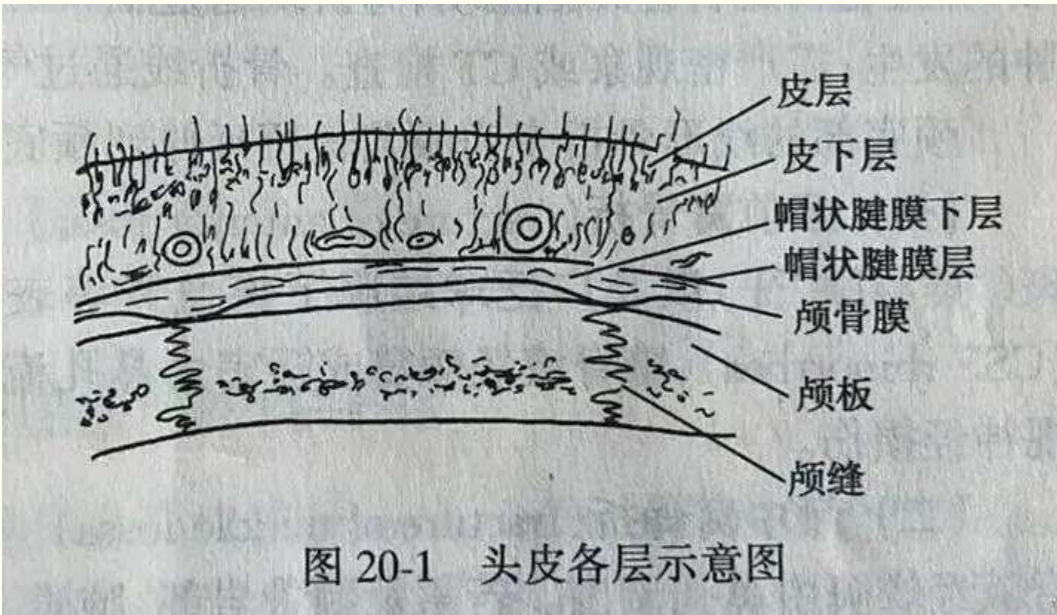

人的头皮分为五层，帽状腱膜是第三层，连接前额和枕后的肌肉。“撕脱到这一层，如同把帐篷的帆布从中间撕裂，我们要赶紧手术将这块‘布’重新缝合回去，而且要保证它能够存活。”**更为紧迫的是，狗唾液含多种细菌，医生需要抢在细菌尚未大量繁殖前完成清创缝合。**王广涛医生一边安抚乐乐紧张害怕的情绪，与家长沟通手术方案，一边紧急联络手术室和麻醉科的同事们做好各项术前准备。

很快，乐乐被推进了手术室。王广涛医生首先做的就是将残腔内头发、泥土等异物清理干净，避免这些异物残留在伤口里成为“细菌培养皿”。接着，在伤口处用生理盐水反复进行冲洗，并在各伤处注射狂犬病人免疫球蛋白。狂犬病是致命的，免疫球蛋白可以在病毒进入神经前中和病毒，降低发病率，这个步骤至关重要。之后，他再用双氧水及生理盐水彻底冲洗伤口，为接下来的操作创造良好的环境。

乐乐一共有三处伤口：**双侧颞部长各约12cm，右侧顶部长约5cm。**止血完成后，王医生采用了全层缝合的方式为乐乐进行缝合。“人的头部集中了大脑、眼睛、嘴巴等关键器官，全层缝合通过逐层修复颅骨外膜、皮下组织和皮肤，可以有效防止细菌从伤口钻进颅内引发感染。乐乐年纪很小，皮肤修复能力虽然强，但普通缝法容易留下难看的疤痕。**全层缝合通过‘分层减张’，让伤口愈合后疤痕像‘头发丝’一样细。**”王广涛医生解释道。

儿童头皮厚度不足1厘米，医生需要用比头发丝还细的线像“绣花”一样精准缝合各层组织，“缝合时要像‘系鞋带’一样控制松紧：太紧会勒出凹痕，太松会留空隙，需根据伤口位置调整张力。”王广涛医生说。此外，头部神经、血管像电线网一样密集，还需要医生打起十二分精神去避开重要神经。



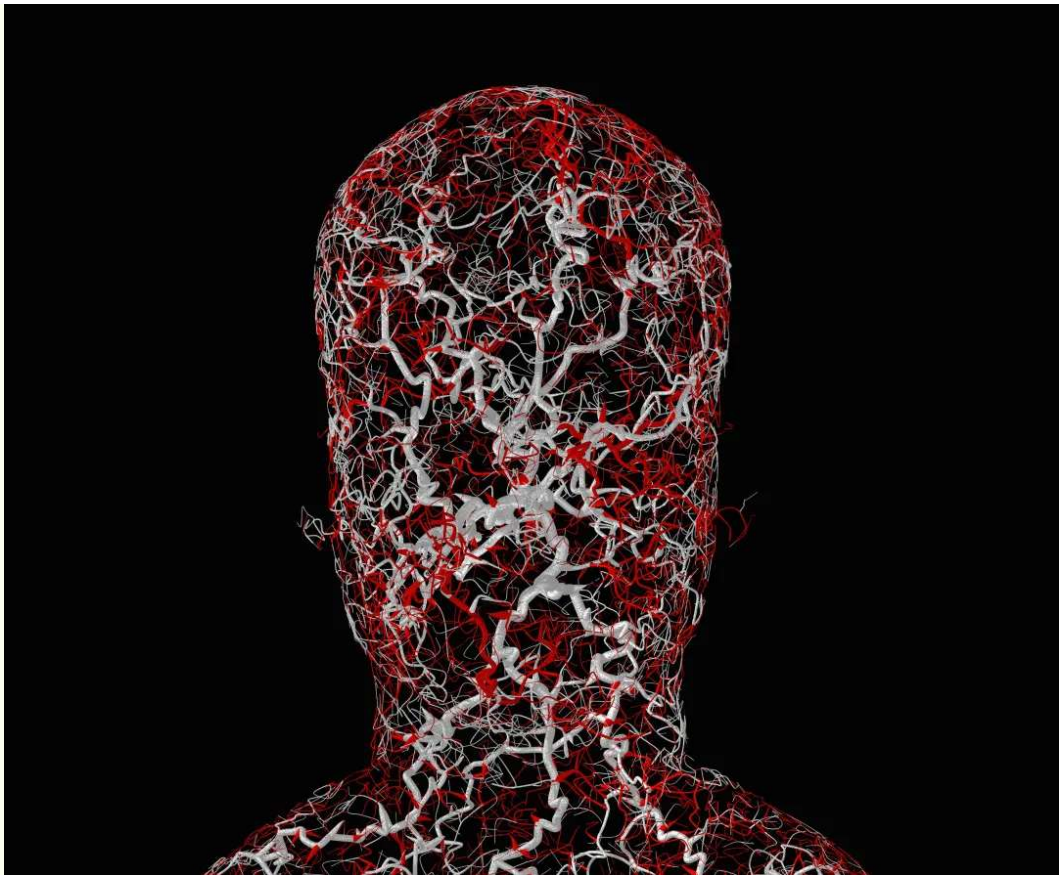

人体头部血管神经密布

一个多小时后，王广涛医生看着乐乐几处缝合好的伤口——**皮瓣色泽接近原本头皮颜色，没有出现发黑等现象，代表着血运良好，手术成功了。**

手术成功只是第一步，术后的护理同样至关重要。为了防止感染，促进伤口愈合，神经外科护理团队对乐乐进行了精心的护理。得知乐乐最喜欢奥特曼，护士们便默契地与孩子交流奥特曼的话题，分散他的注意力来减轻他的痛苦，帮助他放松心情。

“孩子真的很坚强，受了这么严重的伤，但平时护理过程中都很配合，是个特别勇敢的小男子汉。”**护士长杜晟洁**说，“乐乐拆线的时候，身边的家长都心疼地不敢看，但孩子一句哼哼都没有，我们都被震撼到了。”

在医护人员的精心照料下，乐乐恢复良好，脸上的笑容越来越多了。**2月26日，乐乐终于迎来了出院的时刻。**



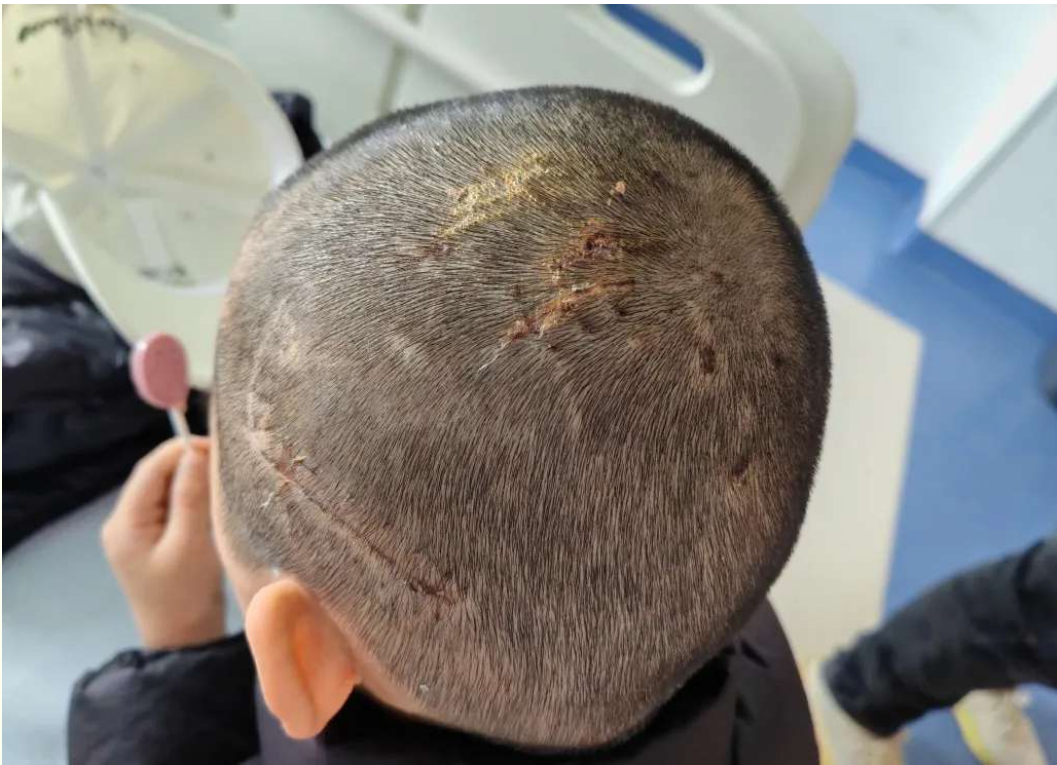

乐乐出院当天，伤口愈合良好



王广涛医生与乐乐合影



乐乐的遭遇令人痛心，也再次为我们敲响了警钟。近年来，儿童被狗咬伤的事件屡见不鲜，严重威胁着儿童的身心健康。在此，我们呼吁社会各界共同努力，加强犬只管理，提高家长的安全意识，避免类似悲剧再次发生。

如果孩子不幸被狗咬伤，正确的急救措施可以极大地影响后续治疗的效果。以下几点急救步骤请牢记！

01 立即止血

如果伤口出血严重，应立即用干净的纱布或毛巾按压伤口，帮助止血。避免使用过于粗糙的材料，以免加重伤口损伤。

如果是四肢被咬伤，应立即用流动清水（或肥皂水）冲洗伤口 15 分钟以上，尽可能清除狗唾液和细菌后，再进行止血。



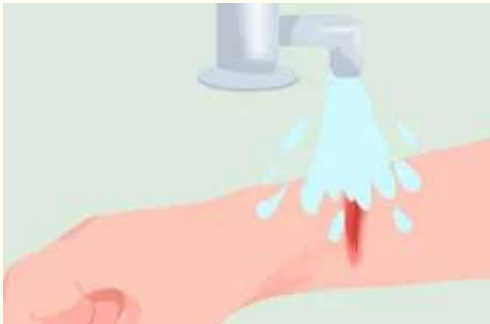

02 保护伤口

用无菌敷料或干净的布覆盖伤口，避免伤口暴露在空气中，减少感染的风险。如果伤口较大，可以用绷带轻轻包扎，但不要过紧，以免影响血液循环。



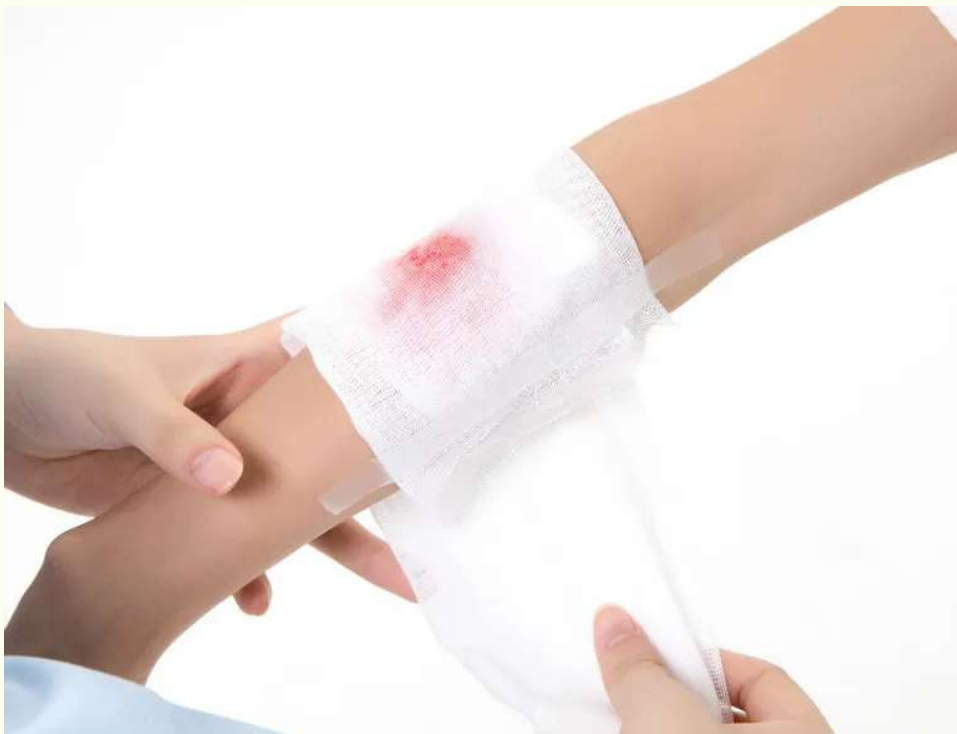

03 保持冷静

安抚孩子，避免其过度哭闹，以免加重出血和疼痛。尽量让孩子保持平躺或坐姿，避免剧烈运动。

如果是四肢被咬伤，需抬高受伤肢体至心脏水平以上，减少肿胀。

04 尽快送医

在完成初步止血和伤口保护后，应立即将孩子送往医院进行进一步治疗。在送医过程中，尽量保持被咬伤部位稳定，避免颠簸。

05 记录信息

如果可能，记录下咬伤犬只的特征和主人的联系方式，以便后续狂犬病疫苗接种和犬只管理。

团队简介



台州市立医院神经外科自2012年起**连续三轮被评为台州市医学重点学科**，为台州学院脑科研究所、温州医科大学神经外科硕士点、台州市名医工作室所在单位，学术及临床水平居台州市神经外科前茅。

目前有医生10人，高级职称7人，护士20余人，设有床位41张，神经重症监护室配有6台呼吸机、6台颅内压监护仪等设施。科室成员曾在美国、德国、台湾、北京天坛医院、上海华山医院、浙大二院等进修学习。

科室目前下设脑血管病、神经肿瘤、神经损伤和修复、功能神经、脊柱脊髓、神经内镜、神经介入、高压氧等多个亚专科诊治和研究小组。对**脑血管病、神经肿瘤、三叉神经痛**等实施个性化精准治疗，包括**小骨窗显微手术、神经内镜手术、立体定向手术、术中B超、血管内介入**等微创治疗等，其中神经内镜技术处省内领先地位。



神经外科主任医师 王广涛

擅长：脑动脉瘤的介入及手术夹闭；颈动脉狭窄的支架及内膜剥脱手术；面肌痉挛、三叉神经痛等功能性疾病的治疗。

坐诊时间：新院区（周二上午）

||||

作者 | 神经外科 王漫

编辑排版 | 宣传统战部

审核 | 金涌 吴莎



扫码关注
台州市立医院
微信公众号





台州市立医院

台州学院附属市立医院

扫码关注

台州市立医院眼科中心
微信公众号



微信扫码了解政策
一键进入医保办事

—— 医保政策宣传码 ——





市立高光 34

市立高光 · 目录 ≡

← 上一篇 · 这剧情“大男主”剧本才敢写